

Zahnzangen, Englische Form, Oberkiefer

Extracting forceps, English pattern, upper jaw

Fórceps dentales, forma inglesa, mandíbula superior

Daviers, forme anglaise, mandibule supérieure

Pinze per estrazione, forma inglese, mascella superiore



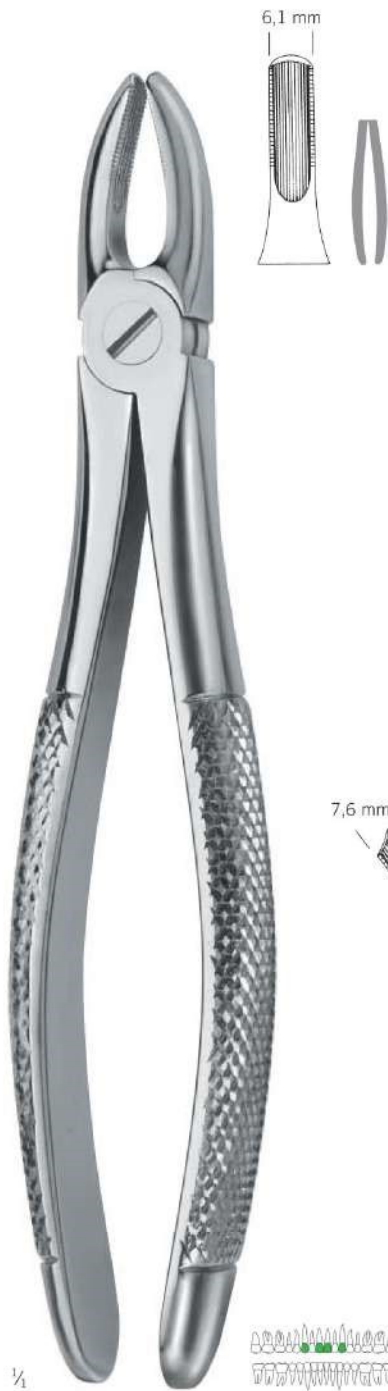

40-001-00-07

Fig. 1

Schneide- und Eckzähne
Incisors and cuspids
Incisivos y caninos
Incisives et canines
Denti incisivi e denti canini



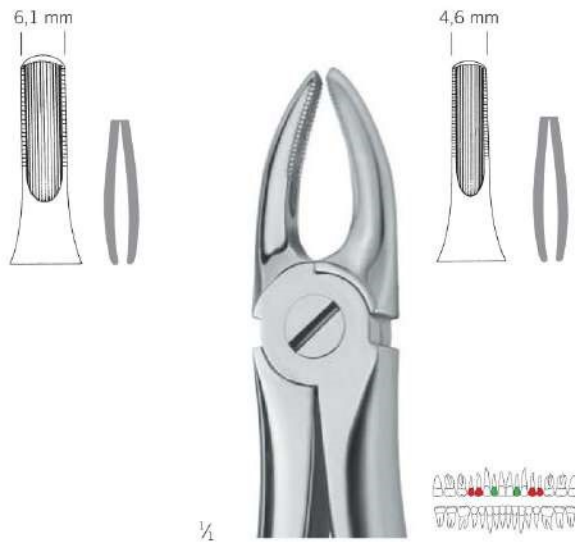

40-002-00-07

Fig. 2

Seitliche Schneidezähne und Prämolaren
Incisors and bicuspid
Incisivos y premolares
Incisives et prémolaires
Denti incisivi laterali e denti premolari



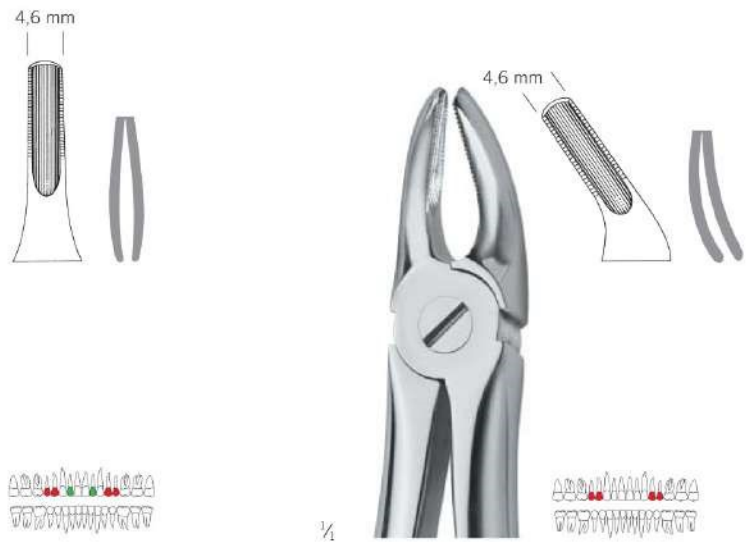

40-007-00-07

Fig. 7

Prämolaren
Bicuspid
Premolares
Prémolaires
Denti premolari



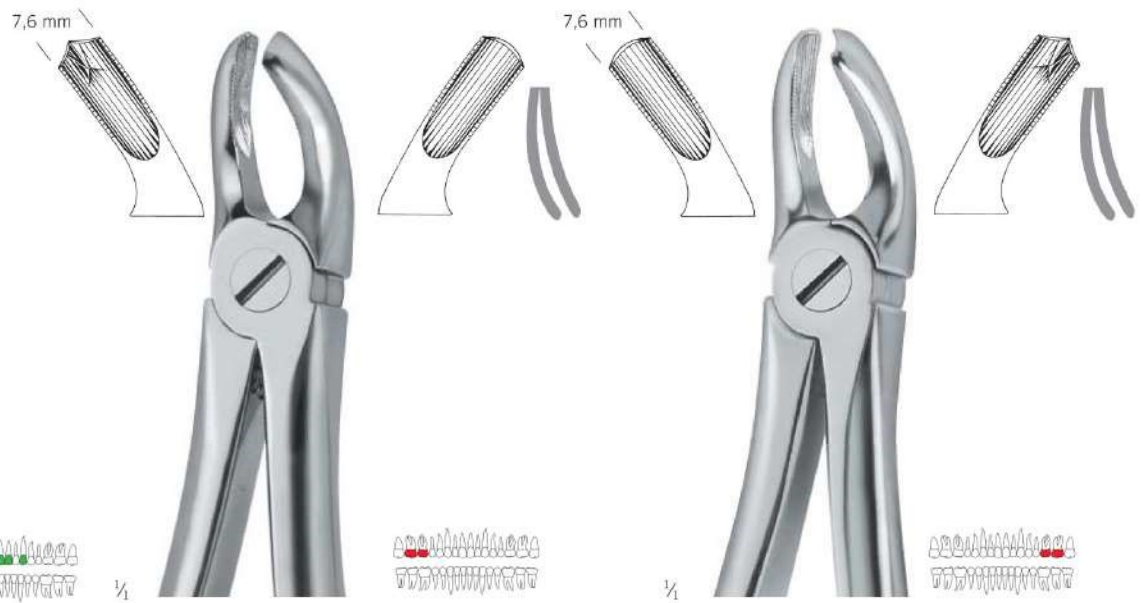

40-017-00-07

Fig. 17

Molaren, rechts
Molars, right
Molares, derecho
Molaires, droit
Denti molari, destra

40-018-00-07

Fig. 18

Molaren, links
Molars, left
Molares, izquierdo
Molaires, gauche
Denti molari, sinistra



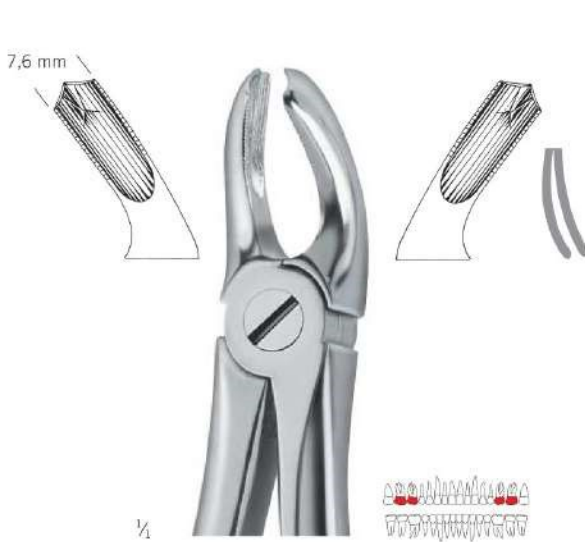

40-018-01-07

Fig. 18 A

Molaren
 Molars
 Molares
 Molaires
 Denti molari



40-029-00-07

Fig. 29

Wurzeln und Schneidezähne
 Roots and incisors
 Raíces y incisivos
 Racines et incisives
 Radici e denti incisivi



40-034-00-07

Fig. 34 N

Schneidezähne und Prämolaren,
 tiefgreifend

Incisors and bicuspidis,
 deep-gripping

Incisivos y premolares,
 a gran calado

Incisives et prémolaires,
 à attaque profonde

Denti incisivi e denti premolari,
 profondo



40-035-00-07

Fig. 35 N

Schneidezähne und Prämolaren,
 tiefgreifend

Incisors and bicuspidis,
 deep-gripping

Incisivos y premolares,
 a gran calado

Incisives et prémolaires,
 à attaque profonde

Denti incisivi e denti premolari,
 profondo



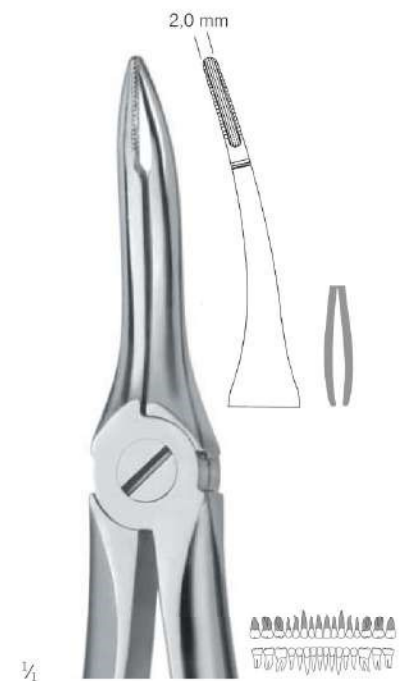

40-049-00-07

Fig. 49

Wurzeln, sehr fein
 Roots, very fine
 Raíces, muy delgadas
 Racines, très fines
 Radici, molto fini

Zahnzangen, Englische Form, Oberkiefer

Extracting forceps, English pattern, upper jaw

Fórceps dentales, forma inglesa, mandíbula superior

Daviers, forme anglaise, mandibule supérieure

Pinze per estrazione, forma inglese, mascella superiore



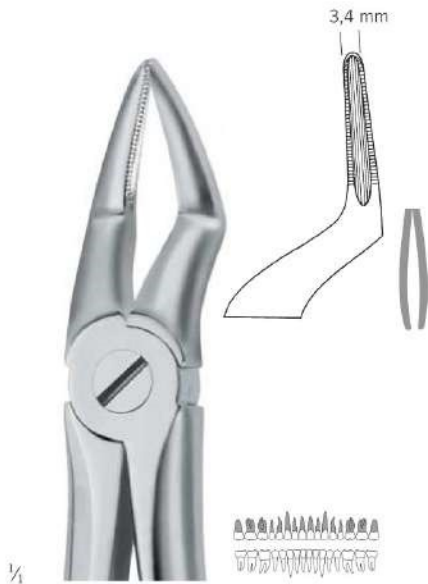

40-051-00-07

Fig. 51

Wurzeln
Roots
Raíces
Racines
Radici



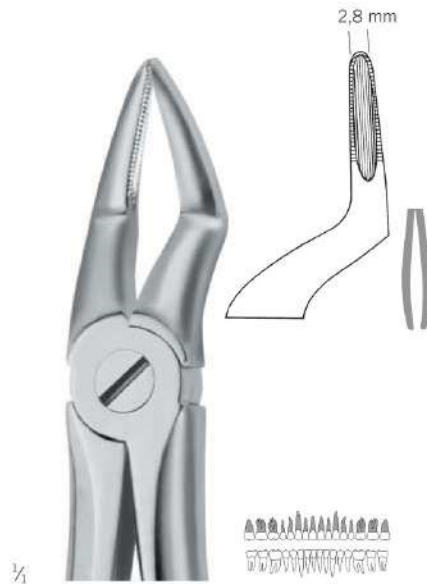

40-051-01-07

Fig. 51 A

Wurzeln
Roots
Raíces
Racines
Radici



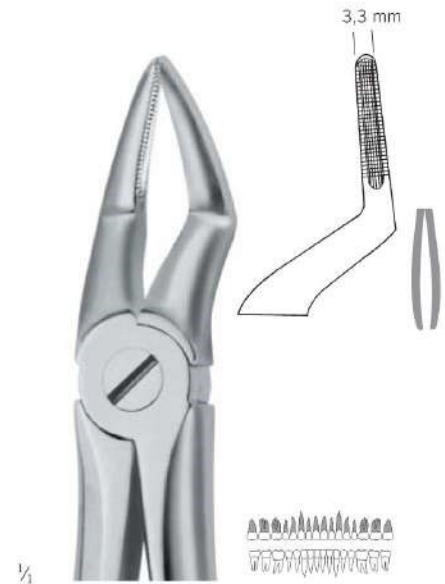

40-051-03-07

Fig. 51 C

Wurzeln
Roots
Raíces
Racines
Radici



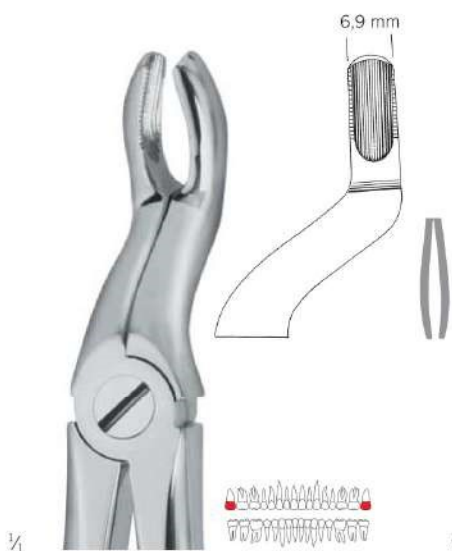

40-067-00-07

Fig. 67

Weisheitszähne
Third molars
Terceros molares
Troisièmes molaires
Denti del giudizio



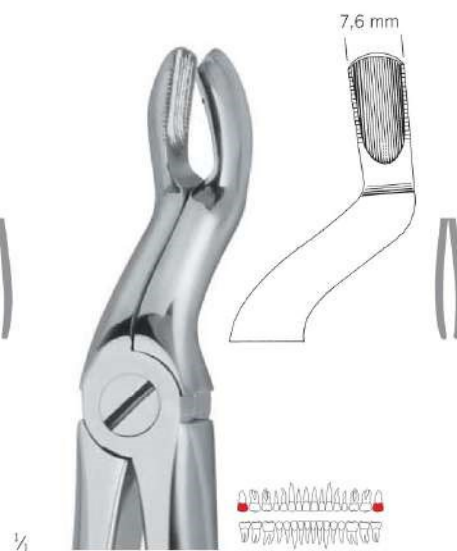

40-067-01-07

Fig. 67 A

Weisheitszähne
Third molars
Terceros molares
Troisièmes molaires
Denti del giudizio



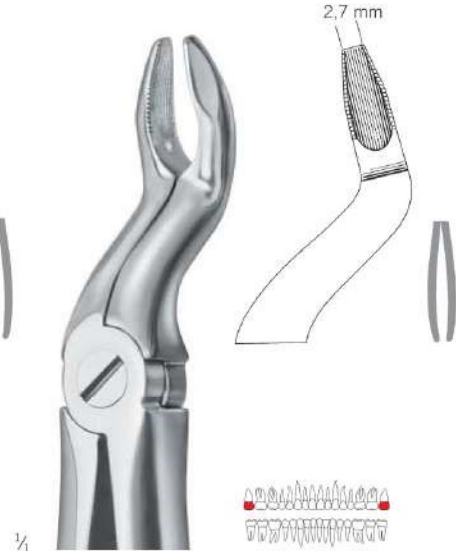

40-067-02-07

Fig. 67 N

Weisheitszähne, tiefgreifend
Third molars, deep-gripping
Terceros molares, a gran calado
Troisièmes molaires, à attaque profonde
Denti del giudizio, profondo



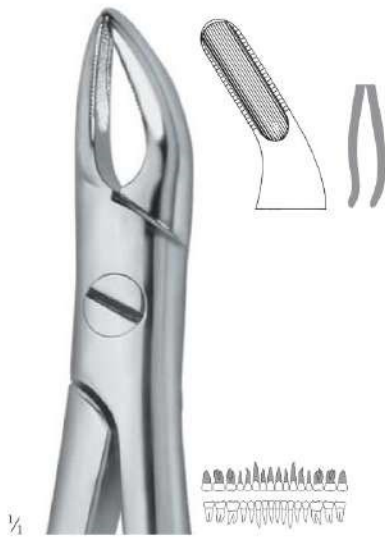

Lawrence-Read
 40-076-00-07

Fig. 76
 Wurzeln
 Roots
 Raíces
 Racines



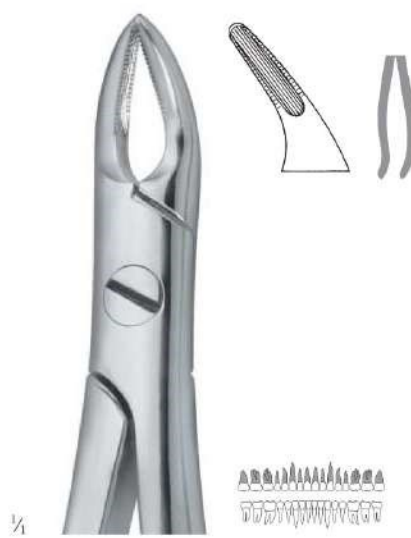

Lawrence-Read
 40-076-07-07

Fig. 76 N
 Wurzeln
 Roots
 Raíces
 Racines
 Radici



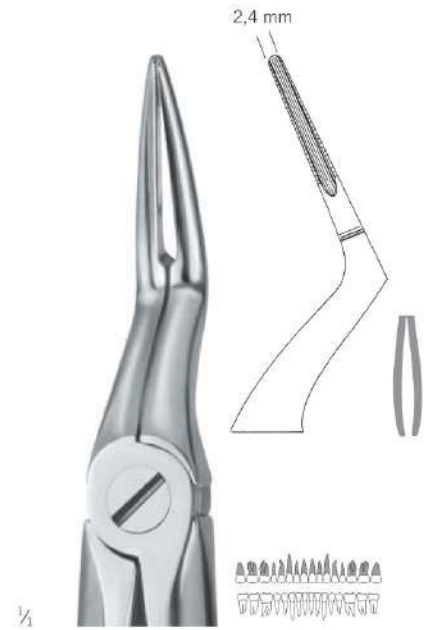

40-097-00-07

Fig. 97
 Wurzeln, sehr fein
 Roots, very fine
 Raíces muy delgadas
 Racines très fines
 Radici, molto fini



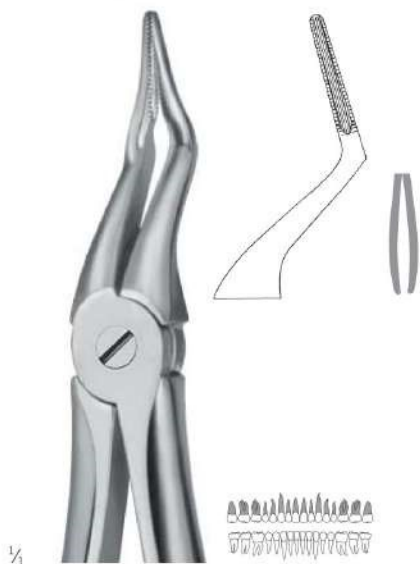

40-151-00-07

Fig. 151
 Wurzeln, sehr fein
 Roots, very fine
 Raíces muy delgadas
 Racines très fines
 Radici, molto fini



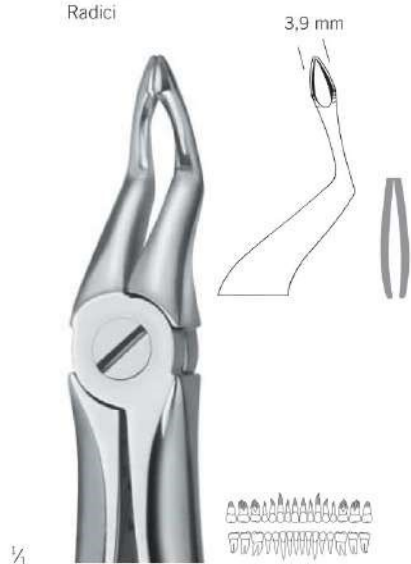

40-153-00-07

Fig. 153
 Wurzelreste, tiefgreifend
 Root fragments, deep-gripping
 Fragmentos de raíces, a gran calado
 Fragments de racines, à attaque profonde
 Frammenti di radici, profondo

Zahnzangen, Englische Form, Unterkiefer

Extracting forceps, English pattern, lower jaw

Fôrceps dentales, forma inglesa, mandibula inferior

Daviers, forme anglaise, mandibule inférieure

Pinze per estrazione, forma inglese, mascella inferiore



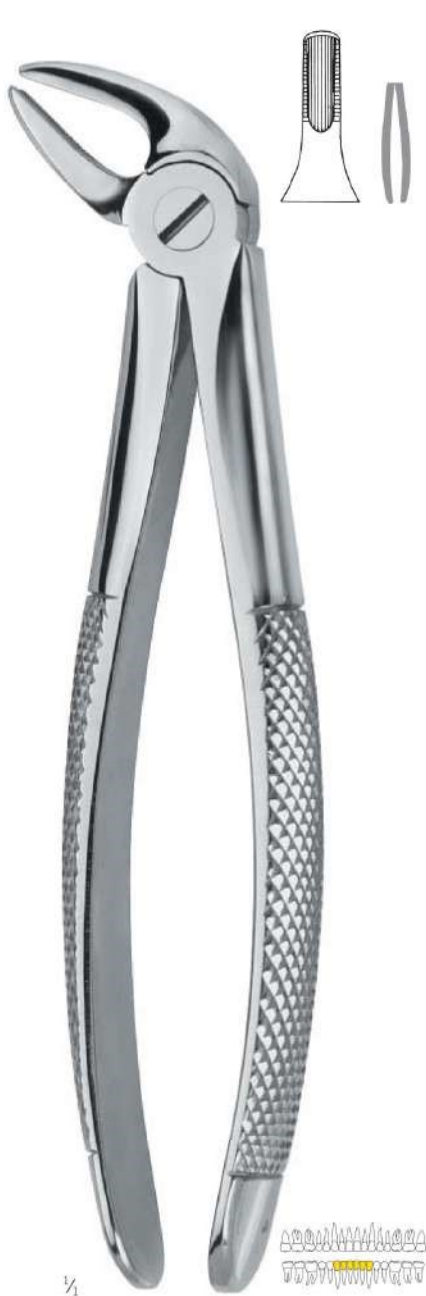

40-004-00-07

Fig. 4

Schneide- und Eckzähne
Incisors and cuspids
Incisivos y caninos
Incisives et canines
Denti incisivi e denti canini



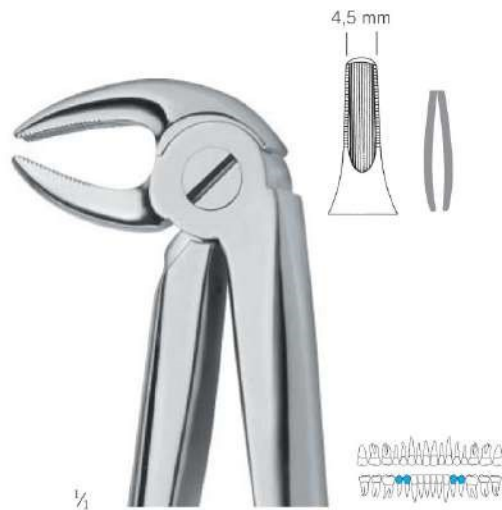

40-013-00-07

Fig. 13

Prämolaren
Biscuspids
Premolares
Prémolaires
Denti premolari



40-022-00-07

Fig. 22

Molaren
Molars
Molares
Molaires
Denti molari



40-023-00-07

Fig. 23

Molaren, rechts
Molars, right
Molares, derecho
Molaires, droit
Denti molari, destra



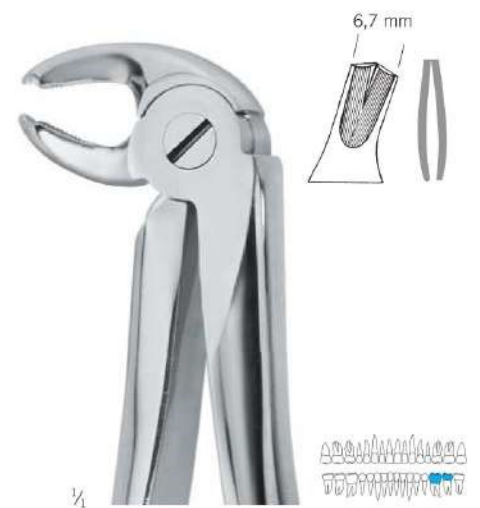

40-024-00-07

Fig. 24

Molaren, links
Molars, left
Molares, izquierdo
Molaires, gauche
Denti molari, sinistra



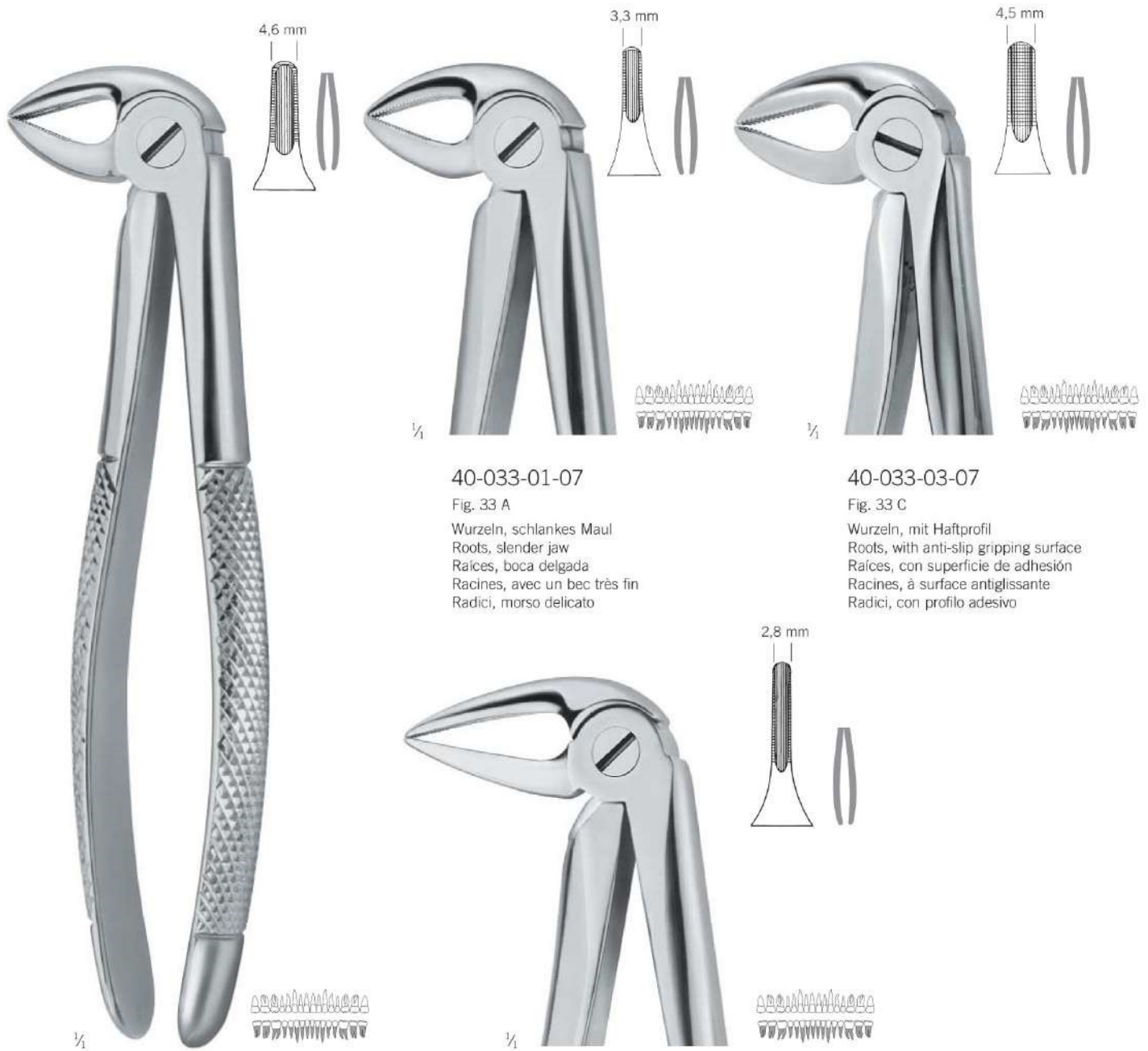

40-033-01-07

Fig. 33 A

Wurzeln, schlankes Maul
 Roots, slender jaw
 Raíces, boca delgada
 Racines, avec un bec très fin
 Radici, morso delicato

40-033-03-07

Fig. 33 C

Wurzeln, mit Haftprofil
 Roots, with anti-slip gripping surface
 Raíces, con superficie de adhesión
 Racines, à surface antiglissante
 Radici, con profilo adesivo

40-033-00-07

Fig. 33

Wurzeln
 Roots
 Raíces
 Racines
 Radici

40-033-06-07

Fig. 33 M

Wurzeln, schlankes Maul
 Roots, slender jaw
 Raíces, boca delgada
 Racines, avec un bec très fin
 Radici, morso delicato

Zahnzangen, Englische Form, Unterkiefer

Extracting forceps, English pattern, lower jaw

Fórceps dentales, forma inglesa, mandíbula inferior

Daviers, forme anglaise, mandibule inférieure

Pinze per estrazione, forma inglese, mascella inferiore



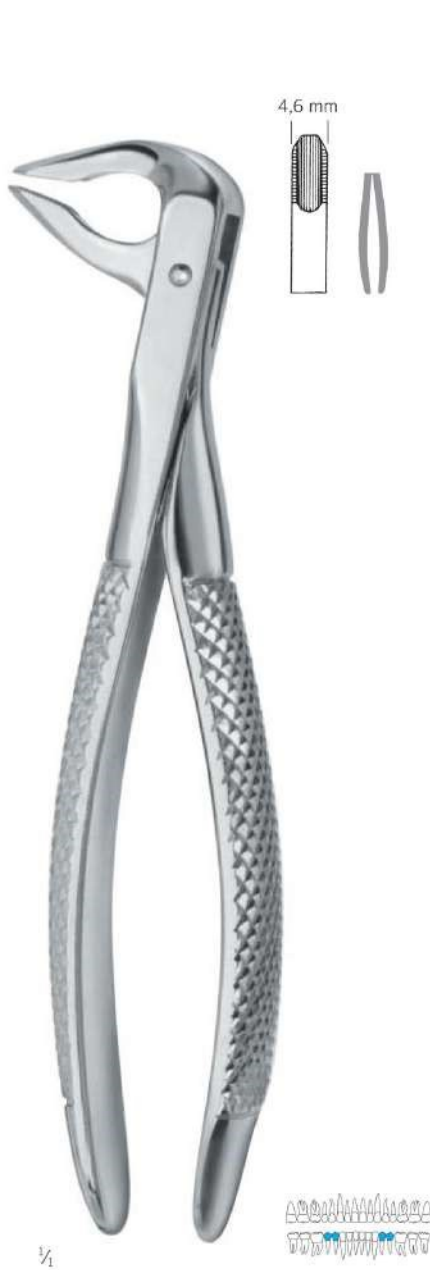

40-036-00-07

Fig. 36

Prämolaren, tiefgreifend
Biscuspids, deep-gripping
Premolares, a gran calado
Prémolaires, à attaque profonde
Denti premolari, profondo



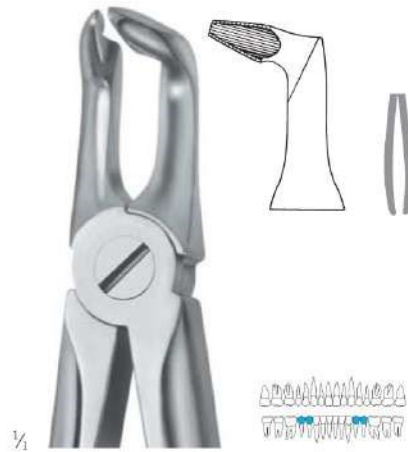

40-046-00-07

Fig. 46 N

Prämolaren, tiefgreifend
Biscuspids, deep-gripping
Premolares, a gran calado
Prémolaires, à attaque profonde
Denti premolari, profondo



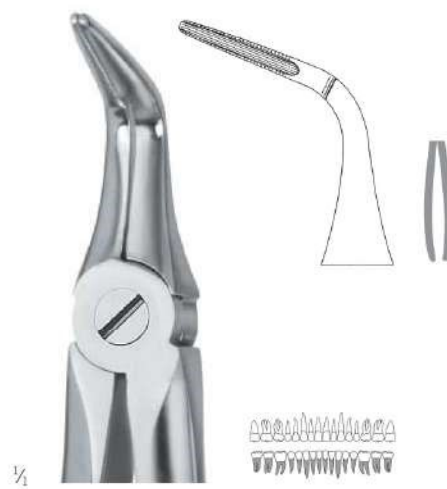

40-046-01-07

Fig. 46 L

Wurzeln, sehr fein
Roots, very fine
Raíces muy delgadas
Racines très fines
Radici, molto fini



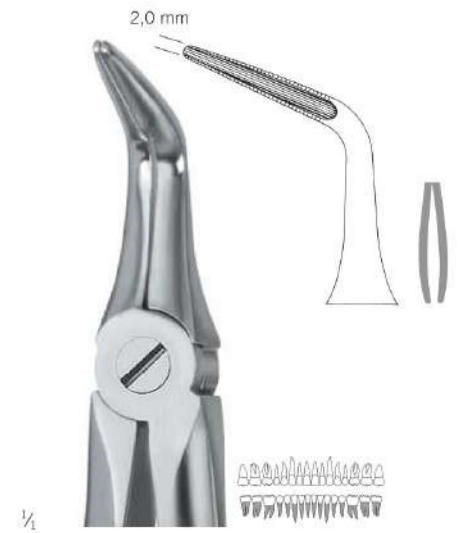

40-046-02-07

Fig. 46 LX

Wurzeln, sehr fein
Roots, very fine
Raíces muy delgadas
Racines très fines
Radici, molto fini



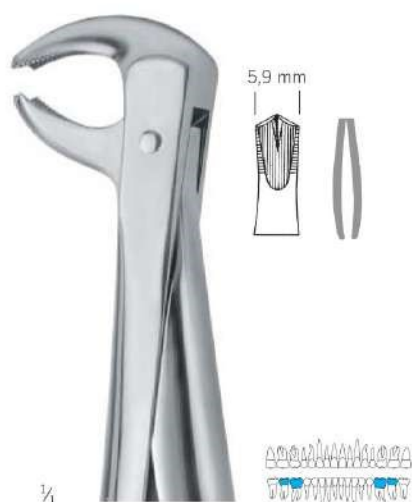

40-073-00-07

Fig. 73

Molaren
 Molars
 Molares
 Molaires
 Denti molari



40-074-00-07

Fig. 74

Schneidezähne und Wurzeln
 Incisors and roots
 Incisivos y raíces
 Incisives et racines
 Denti incisivi e radici



40-074-06-07

Fig. 74 N

Schneidezähne und Wurzeln
 Incisors and roots
 Incisivos y raíces
 Incisives et racines
 Denti incisivi e radici



40-074-07-07

Fig. 74 XN

Schneidezähne und Wurzeln, schlankes Maul
 Incisors and roots, slender jaw
 Incisivos y raíces, boca delgada
 Incisives et racines, avec un bec très fin
 Denti incisivi e radici, morso delicato



40-075-00-07

Fig. 75

Eckzähne und Prämolaren
 Cuspids and bicuspid
 Caninos y premolares
 Canines et prémolaires
 Denti canini e denti premolari

Zahnzangen, Englische Form, Unterkiefer

Extracting forceps, English pattern, lower jaw

Fórceps dentales, forma inglesa, mandíbula inferior

Daviers, forme anglaise, mandibule inférieure

Pinze per estrazione, forma inglese, mascella inferiore



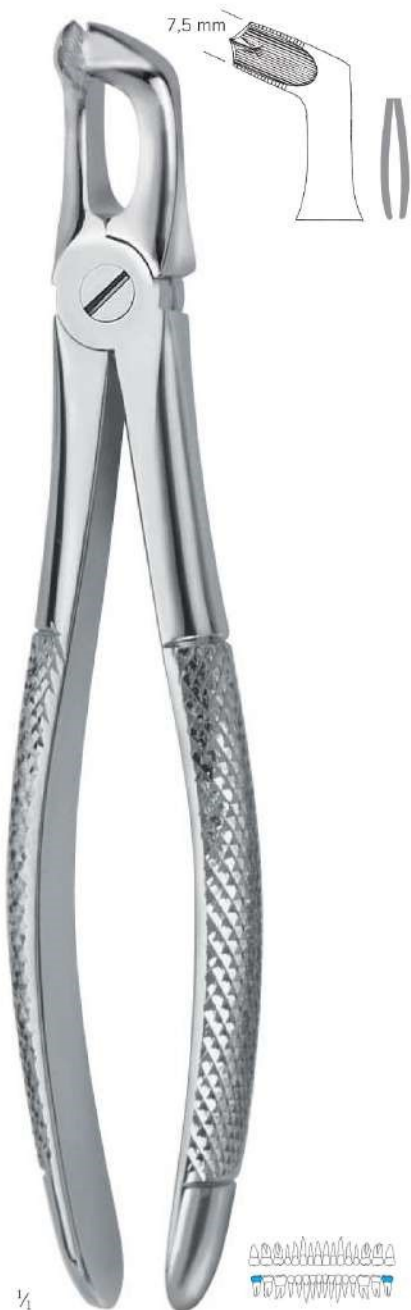

40-079-00-07

Fig. 79

Weisheitszähne
Third molars
Terceros molares
Troisièmes molaires
Denti del giudizio



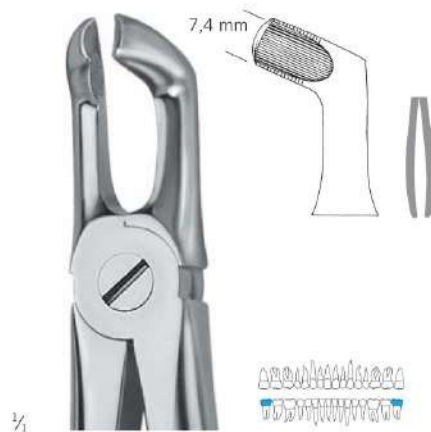

40-079-01-07

Fig. 79 A

Weisheitszähne
Third molars
Terceros molares
Troisièmes molaires
Denti del giudizio



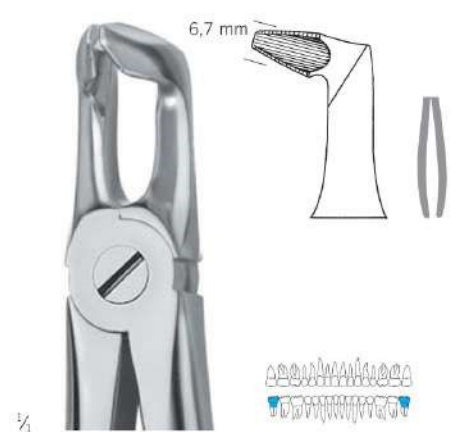

40-079-02-07

Fig. 79 N

Weisheitszähne, tiefgreifend
Third molars, deep-gripping
Terceros molares, a gran calado
Troisièmes molaires, à attaque profonde
Denti del giudizio, profondo



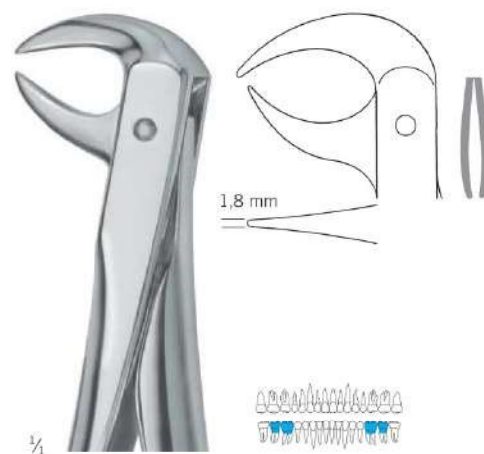

40-086-01-07

Fig. 86 A

Molaren mit kariösen oder abgebrochenen Kronen
Molars with carious or broken caps
Molares con coronas rotas o cariadas
Molaires avec couronnes cariées ou cassées
Denti molari con corone cariate o spezzate



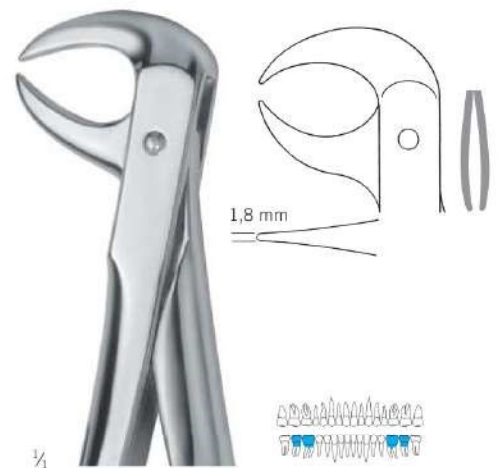

40-086-02-07

Fig. 86 B

Molaren mit kariösen oder abgebrochenen Kronen
Molars with carious or broken caps
Molares con coronas rotas o cariadas
Molaires avec couronnes cariées ou cassées
Denti molari con corone cariate o spezzate



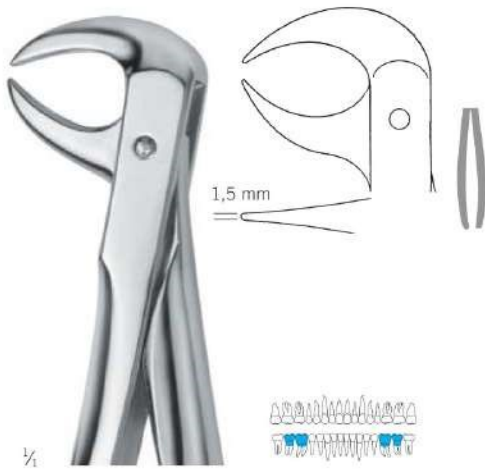

40-086-03-07

Fig. 86 C

Molaren mit kariösen oder abgebrochenen Kronen
 Molars with carious or broken caps
 Molares con coronas cariadas o rotas
 Molaires avec couronnes cariées ou cassées
 Denti molari con corone cariate o spezzate



40-133-00-07

Fig. 133

Wurzeln, sehr fein
 Roots, very fine
 Raíces, muy delgadas
 Racines très fines
 Radici, molto fini



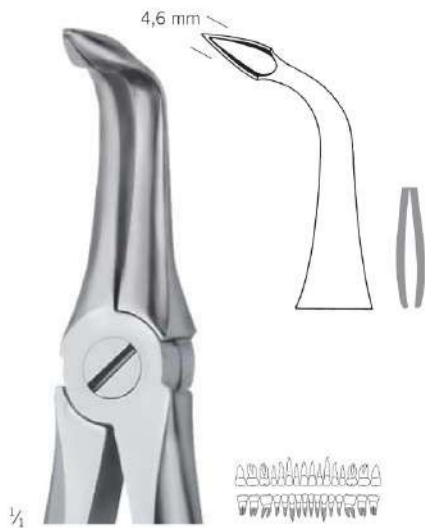

40-146-00-07

Fig. 146

Wurzelreste, tiefgreifend
 Root fragments, deep-gripping
 Fragmentos de raíces, a gran calado
 Fragments de racines, à attaque profonde
 Frammenti di radici, profondo



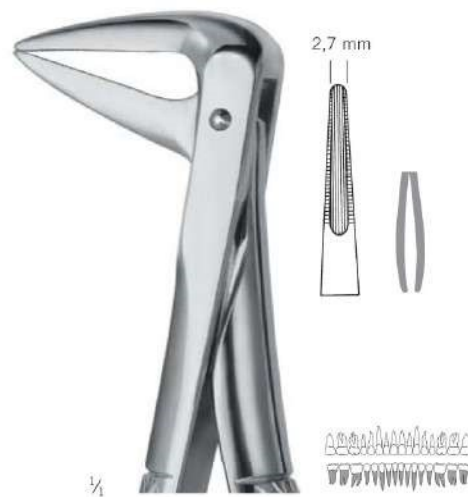

40-233-00-07

Fig. 233

Wurzeln, mit Parallelmaul
 Roots, with parallel beak
 Raíces, con pico paralelo
 Racines, avec un bec parallèle
 Radici, morso parallelo

Zahnzangen Martin Fino, Oberkiefer

Extracting forceps Martin Fino, upper jaw

Fôrceps dentales Martin Fino, mandibula superior

Daviers Martin Fino, mandibule supérieure

Pinze per estrazione Martin Fino, mascella superiore

finoLine



40-301-00-07

Fig. 1

mittlere Schneide- und Eckzähne
Incisors and cuspids
Incisivos y caninos
Incisives et canines
Denti incisivi medi e denti canini



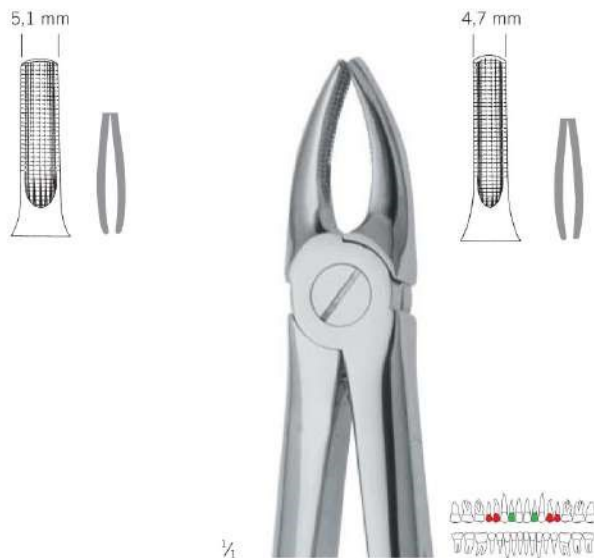

40-302-00-07

Fig. 2

seitliche Schneidezähne und Prämolaren
Incisors and bicuspid
Incisivos y premolares
Incisives et prémolaires
Denti incisivi laterali e denti premolari



40-307-00-07

Fig. 7

Prämolaren
Bicuspid
Premolares
Prémolaires
Denti premolari



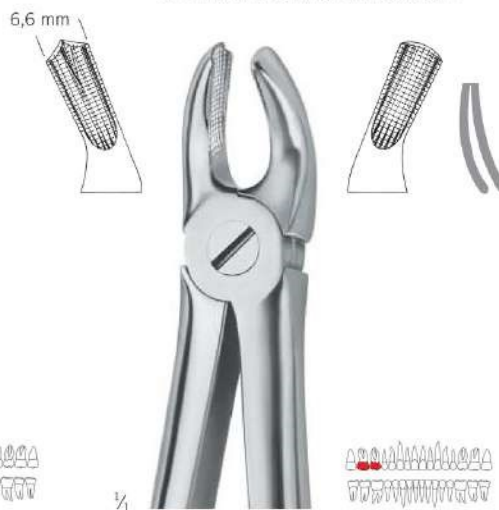

40-317-00-07

Fig. 17

Molaren, rechts
Molars, right
Molares, derecho
Molaires, droit
Denti molari, destra



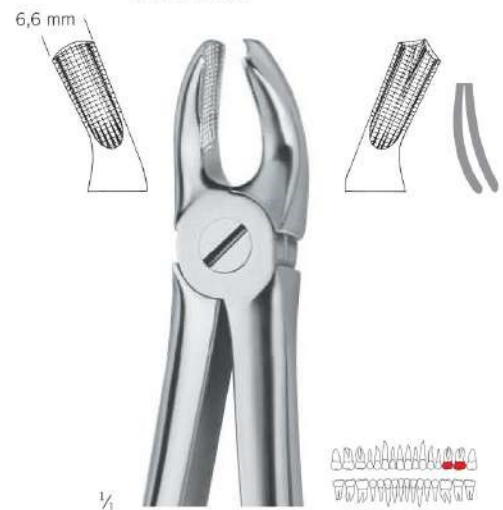

40-318-00-07

Fig. 18

Molaren, links
Molars, left
Molares, izquierdo
Molaires, gauche
Denti molari, sinistra



finoLine

40-41



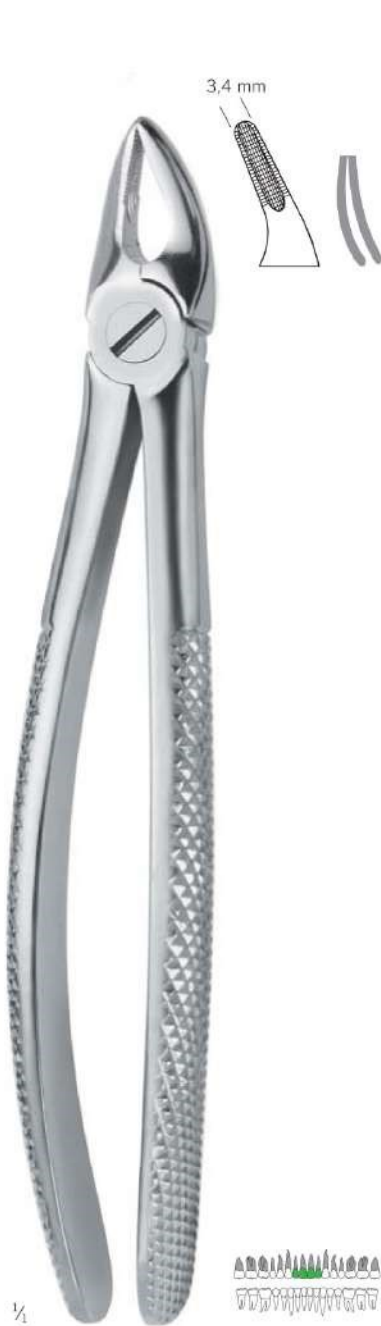

40-330-00-07

Fig. 30

Schneidezähne und Wurzeln
 Incisors and roots
 Incisivos y raíces
 Incisives et racines
 Denti incisivi e radici



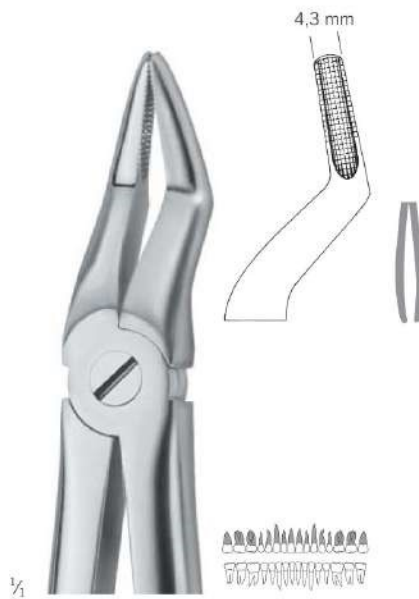

40-351-00-07

Fig. 51

Wurzeln
 Roots
 Raíces
 Racines
 Radici



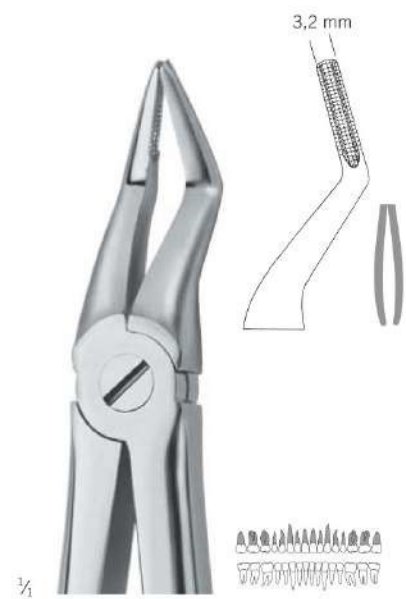

40-351-01-07

Fig. 51 A

Wurzeln, sehr schlankes Maul
 Roots, very fine beak
 Raíces, con pico muy delgado
 Racines, avec un bec très fin
 Radici, morso molto delicato



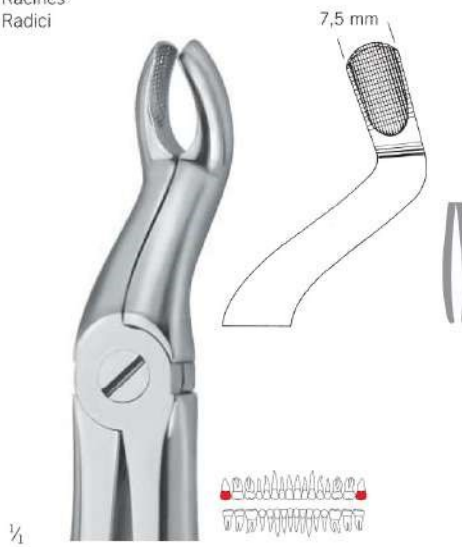

40-367-01-07

Fig. 67 A

Weisheitszähne
 Third molars
 Terceros molares
 Troisièmes molaires
 Denti del giudizio

Zahnzangen Martin Fino, Unterkiefer

Extracting forceps Martin Fino, lower jaw

Fórceps dentales Martin Fino, mandíbula inferior

Daviers Martin Fino, mandibule inférieure

Pinze per estrazione Martin Fino, mascella inferiore

finoLine



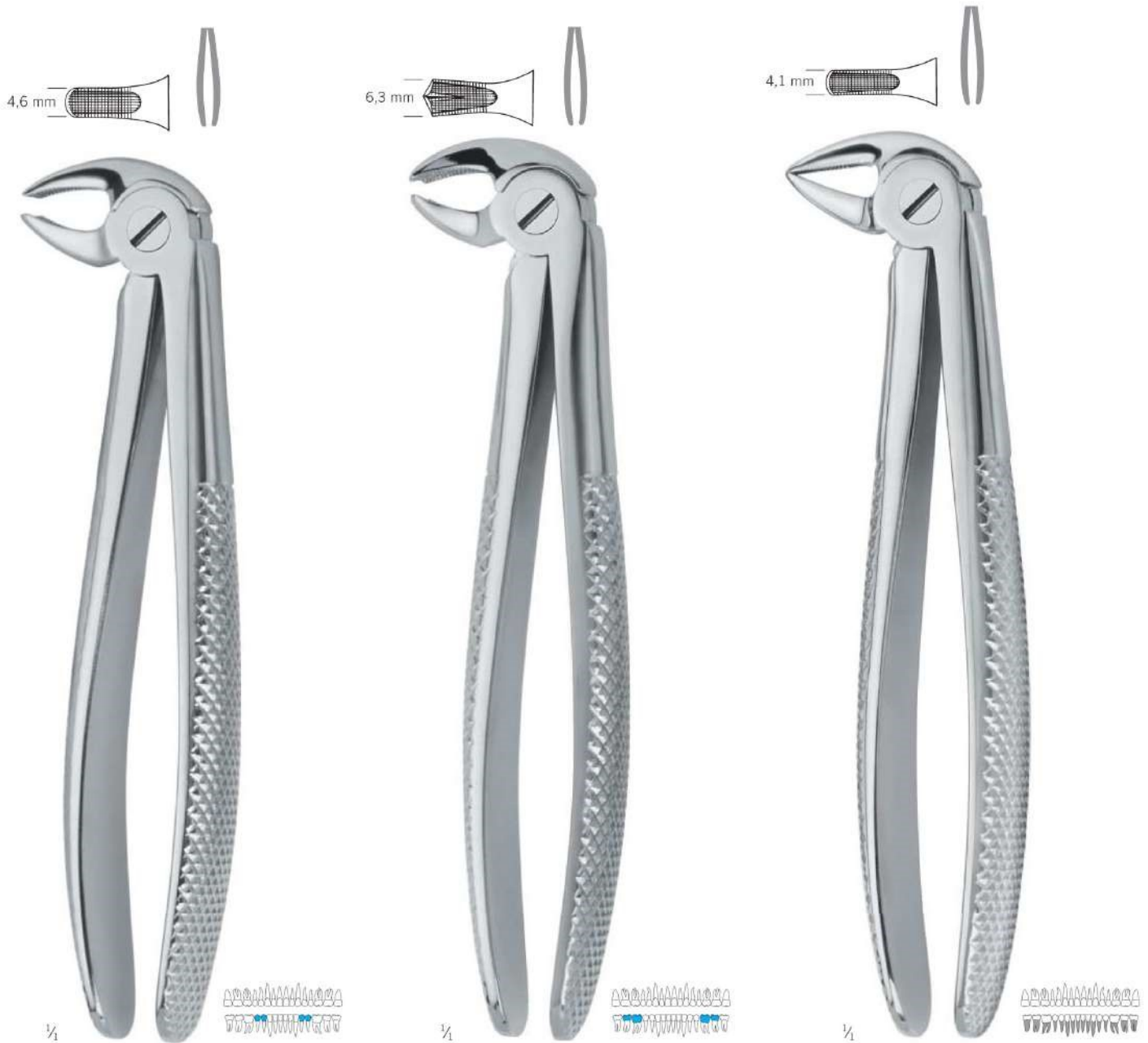

40-313-00-07

Fig. 13

Prämolaren
Biscuspids
Premolares
Prémolaires
Denti premolari

40-322-00-07

Fig. 22

Molaren
Molars
Molares
Molaires
Denti molari

40-333-00-07

Fig. 33

Wurzeln
Roots
Raíces
Racines
Radici



finoLine



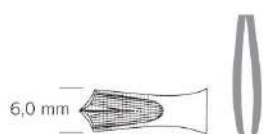

1/4

40-373-00-07

Fig. 73
 Molaren
 Molars
 Molares
 Molaïres
 Denti molari



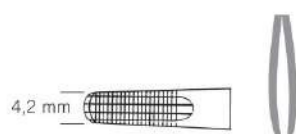

1/4

40-374-00-07

Fig. 74
 Schneidezähne und Wurzeln
 Incisors and roots
 Incisivos y raíces
 Incisives et racines
 Denti incisivi e radici



1/4

40-374-01-07

Fig. 74 N
 Schneidezähne und Wurzeln, schlanke Maul
 Incisors and roots, with fine beak
 Incisivos y raíces, con pico delgado
 Incisives et racines, avec un bec très fin
 Denti incisivi e radici, morso delicato



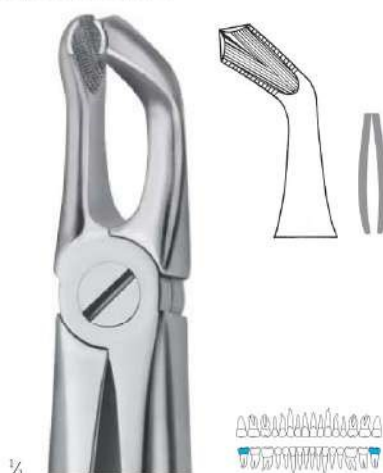

1/4

40-379-00-07

Fig. 79
 Weisheitszähne
 Third molars
 Terceros molares
 Troisième molaires
 Denti del giudizio

Kinderzahnzangen, Englische Form, Oberkiefer

Extracting forceps for children, English pattern, upper jaw
Fórceps dentales para niños, forma inglesa, mandíbula superior
Daviers pour enfants, forme anglaise, mandibule supérieure
Pinze per estrazione per bambini, forma inglese, mascella superiore



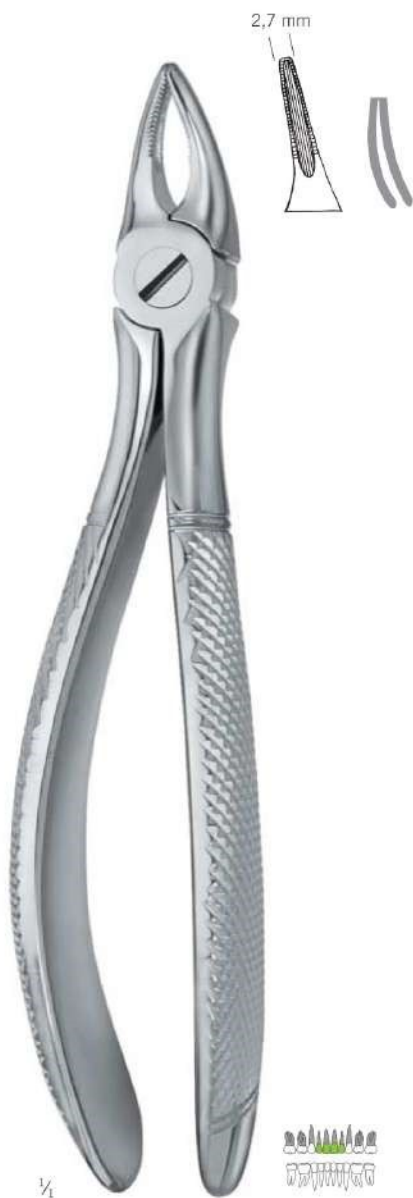

40-630-09-07

Fig. 30 S

Wurzeln und Schneidezähne
Incisors and roots
Incisivos y raíces
Incisives et racines
Radici e denti incisivi



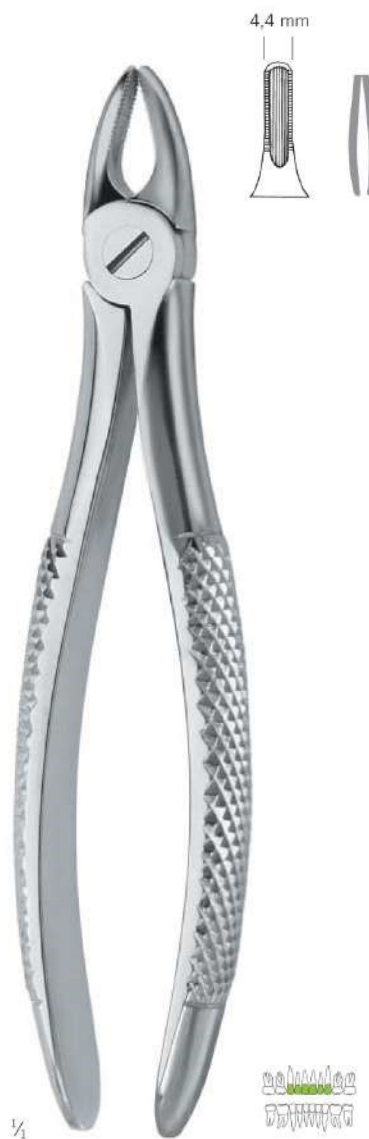

40-637-00-07

Fig. 37

Schneide- und Eckzähne
Incisors and cuspids
Incisivos y caninos
Incisives et canines
Denti incisivi e denti canini



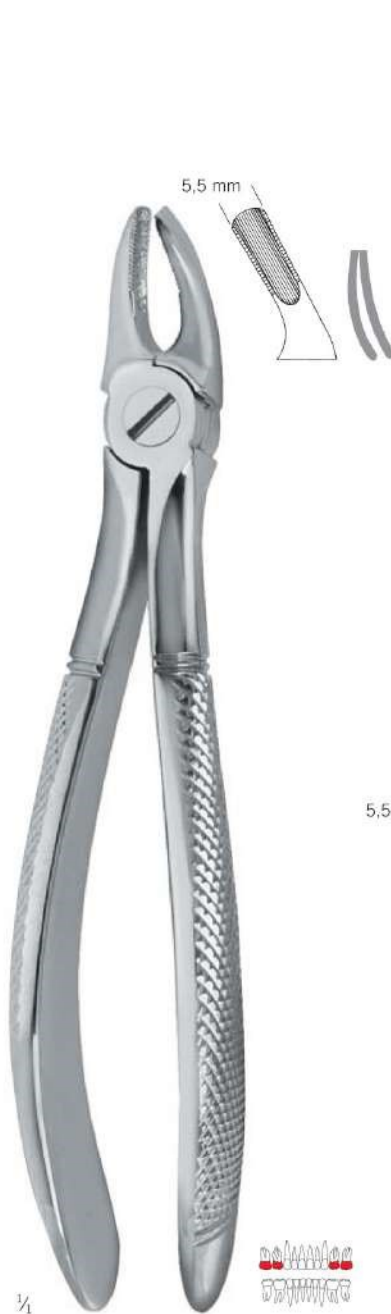

40-639-00-07

Fig. 39

Molaren
 Molars
 Molares
 Molaires
 Denti molari



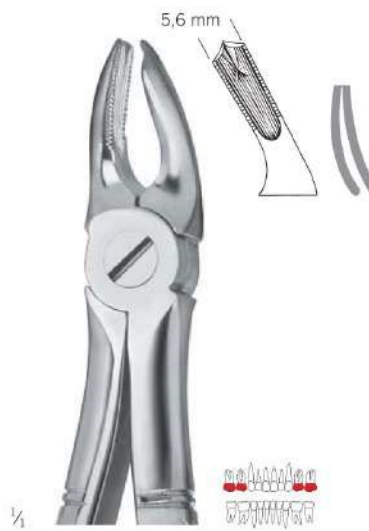

40-639-01-07

Fig. 39 A

Molaren
 Molars
 Molares
 Molaires
 Denti molari



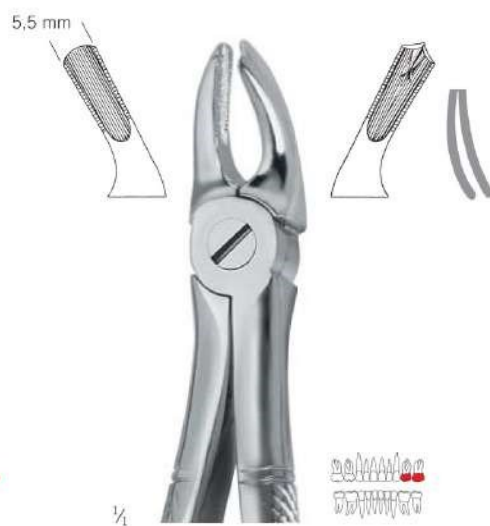

40-639-05-07

Fig. 39 L

Molaren, links
 Molars, left
 Molares, izquierdo
 Molaires, gauche
 Denti molari, sinistra



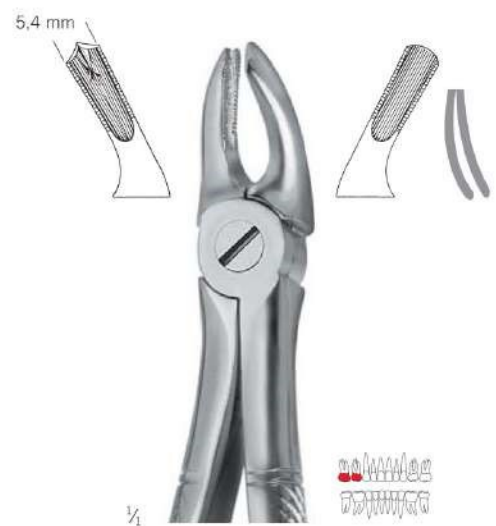

40-639-08-07

Fig. 39 R

Molaren, rechts
 Molars, right
 Molares, derecho
 Molaires, droit
 Denti molari, destra